

約 10 年のステロイド内服後の強い全身掻痒が 2 年後に短時間で治まるようになった成人アトピーの経過 (68 歳 男性)

症例 ID：001-60-KY7 | 記録日：2017 年 9 月 7 日

1. 診断・治療前経過

20 歳代前半から手足の指の付け根と耳の入口にかゆみがあり、42 歳頃から全身へ広がり、掻いた後にみみず腫れが出ることもありました。原因不明として日常用の内服薬と、症状の強い時に服用するステロイド錠を処方され、約 10 年間頻繁に服用しました。

2. ステロイド使用歴

項目	内容
使用内容	強いかゆみがある時にステロイド内服薬を頻繁に使用しました。
製品名	不明です。
強度	不明です。
使用期間	約 10 年間です。
中止時期	松本医院での治療開始時です。
来院前／後	来院前に長期内服歴があります。来院後は使用していません。

3. 治療開始後の経過（リバウンドを含む）

時期	治療開始から	経過
20 歳代前半	発症	手足の指の付け根と耳の入口にかゆみが出ました。
42 歳頃	全身化	ストレスとともにかゆみが全身へ広がり、掻いた後にみみず腫れが出ました。
その後約 10 年	内服継続	日常用の内服薬とステロイド錠を頻繁に服用しました。
治療開始時	薬の中止	従来の内服薬を全て中止し、漢方治療を開始しました。
治療初期	強いリバウンド	皮膚を切り取りたいと感じるほどの強いかゆみが出て、保冷剤で冷やしました。
治療約 2 年	変化	かゆみが出てても約 20 分で治まるようになり、頻度も減りました。
2017 年 9 月	記録時点	かゆみは残るものの、以前と比べて大幅に少なくなりました。

4. ピーク時期

ピークは、薬を中止した治療初期に、皮膚を切り取りたいと感じるほどの強い全身のかゆみが続いた時期です。

5. 困りごと

- 全身の強いかゆみで、保冷剤を当てて冷やす必要がありました。
- 約 10 年間、日常的な内服薬とステロイド錠を頻繁に使用していました。

6. 検査値・写真・画像 ※治療前後の比較ではなく、経過中にみられた症状や検査値の記録として掲載しています。



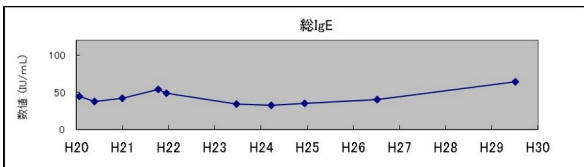

経過中の検査値の推移。



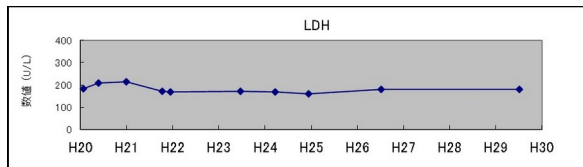

経過中の検査値の推移。



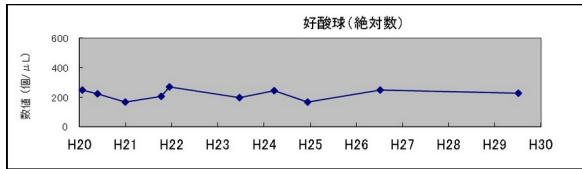

経過中の検査値の推移。



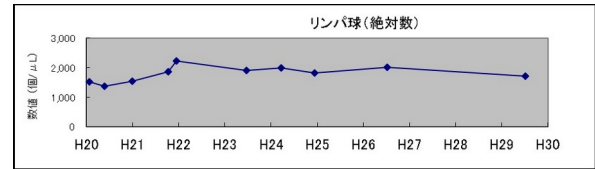

経過中の検査値の推移。



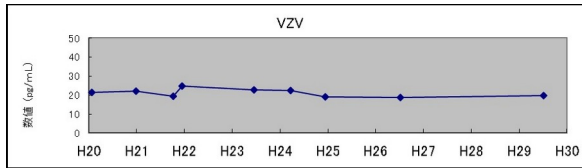

経過中の検査値の推移。



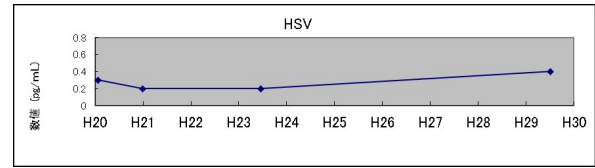

経過中の検査値の推移。



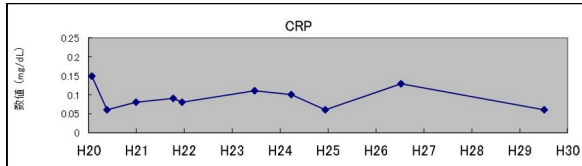

経過中の検査値の推移。

7. 経過のまとめ

治療約2年後には、かゆみが出ても約20分で治まるようになり、起こる頻度も減りました。
記録時点でもかゆみは残っていましたが、以前とは比較にならないほど少なくなりました。

本ページは、患者さんの経過を時系列で整理したものです。
症状や経過には個人差があり、同様の経過や結果を保証するものではありません。